

CASO CLINICO 16

Riabilitazione su impianti a carico immediato dei quattro incisivi superiori

- ▼ Il Sig. E.G. si presenta nel nostro Studio con una frattura dell'incisivo centrale. Ha abrasioni diffuse su tutti gli incisivi, una chiusura "testa a testa" (gli incisivi superiori non sopravanzano quelli inferiori come avviene normalmente ma toccano sul margine degli incisivi inferiori) ed è in terapia con antiaggreganti (Cardioaspirin) per problemi cardiaci.
- ▼ Viene valutata l'irrecuperabilità dei quattro incisivi superiori e viene eseguita l'estrazione e il posizionamento di due impianti nella stessa seduta chirurgica.
- ▼ Vengono anche prese le impronte per preparare un provvisorio fisso che viene consegnato dopo qualche ora ed avvitato ai due impianti.
- ▼ Dopo sei mesi si provvederà a sostituire il provvisorio con quattro corone in ceramica integrale con un'estetica e una funzionalità decisamente superiori a quelle del provvisorio qui fotografato.
- ▼ In questo modo il paziente ha recuperato l'estetica nel giro di poche ore.



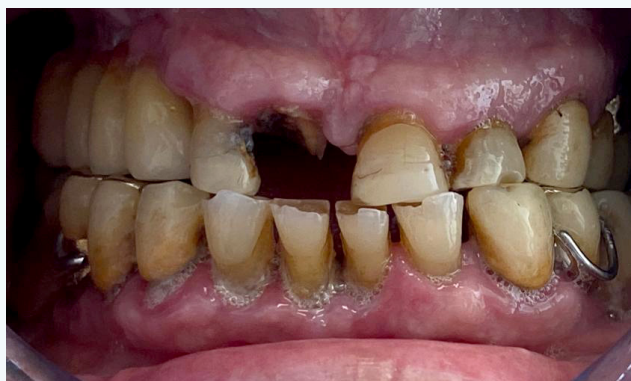

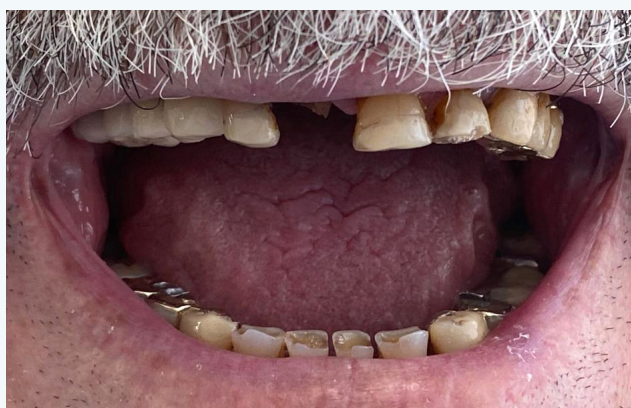

PRIMA



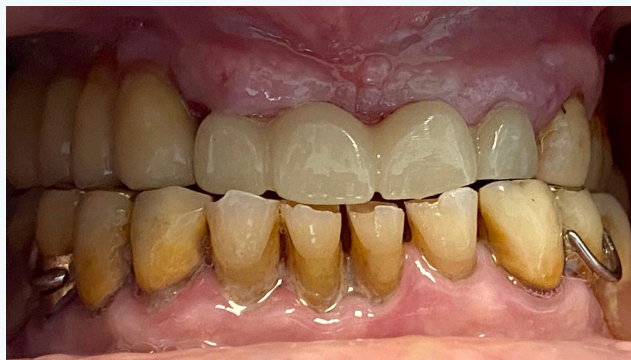

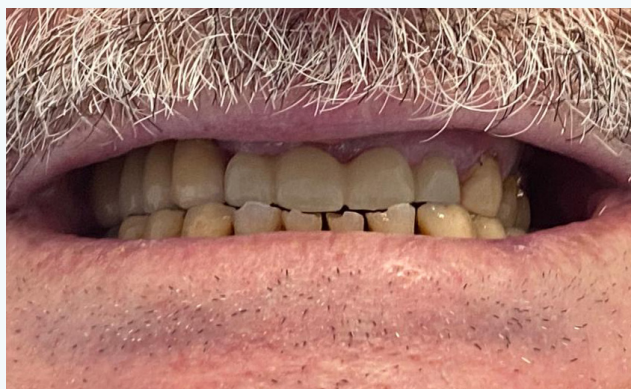

DOPO