CASO CLINICO 15

Riabilitazione fissa su impianti e protesizzazione con corone in ceramica integrale (zirconio)

- ▼ Si presenta nel nostro studio la Signora M.G. di anni 54. Lamenta la mobilità dei suoi denti dell'arcata superiore, il ripetersi di episodi ascessuali e, non ultimo, il desiderio di migliorare l'estetica.
- ▼ L'esame obiettivo, supportato da indagini radiologiche eseguite in Studio, evidenzia un grave quadro clinico con lesioni ossee multiple e l'irrecuperabilità degli elementi dentali residui.
- ▼ Viene eseguita una bonifica e vengono inseriti degli impianti con necessità di innesti ossei multipli.
- ▼ Dopo sei mesi viene eseguito il carico degli impianti e la protesizzazione con corone in zirconio (ceramica integrale).



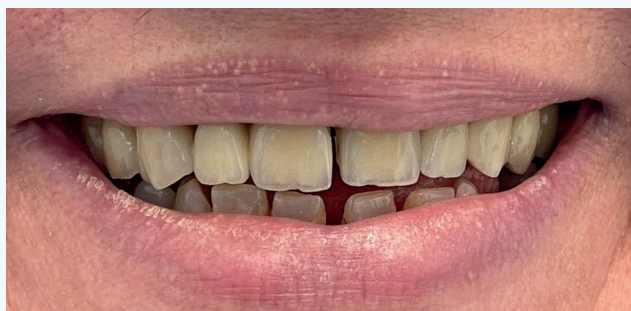

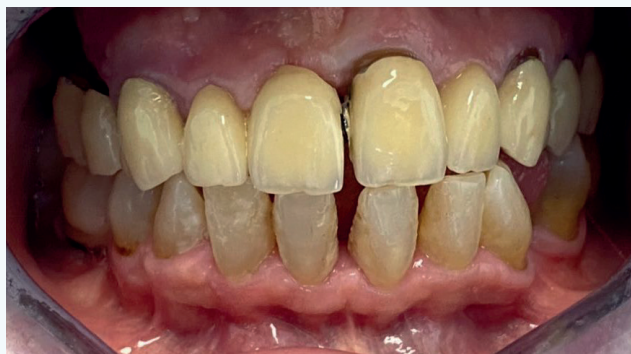

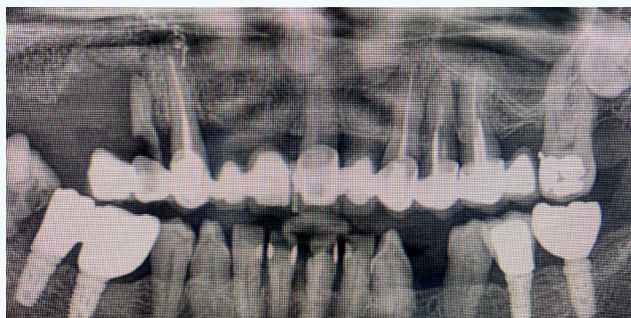

PRIMA



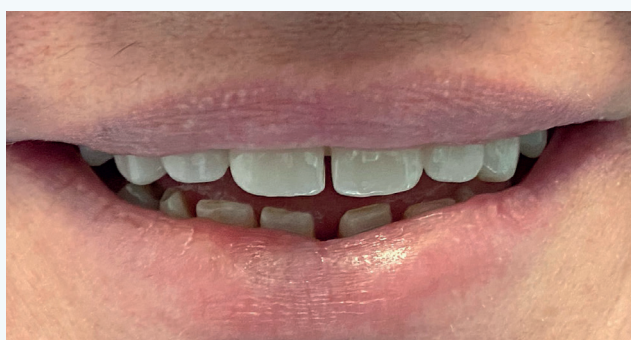

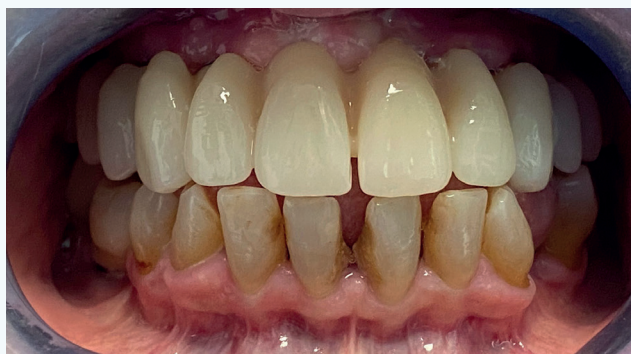

DOPO

