

CASO CLINICO 24

Riabilitazione su impianti con protesi fissa

- ▼ Il Sig. G.R. di 76 anni, si presenta nel nostro Studio con una gravissima compromissione orale. Ha evidenti difficoltà funzionali ed estetiche ma vorrebbe evitare la "dentiera mobile".
- ▼ Dopo accurata valutazione si procede all'estrazione dei residui radicolari e dei denti compromessi.
- ▼ Si passa quindi all'inserimento di impianti e alla preparazione di due strutture protesiche avvitate agli impianti che hanno pienamente soddisfatto il paziente, garantendo funzionalità ed estetica adeguate.



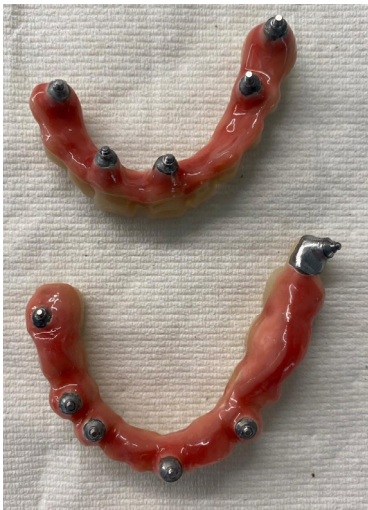

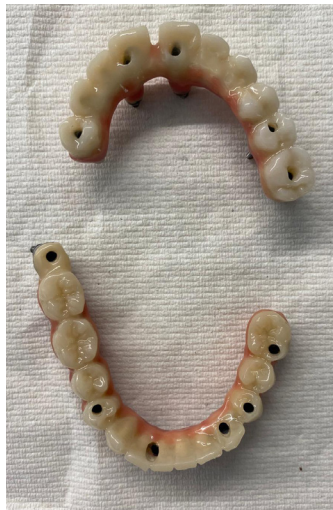

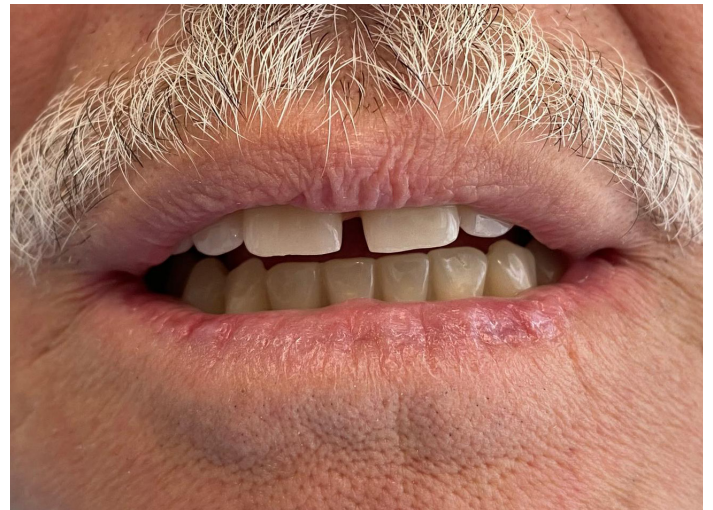

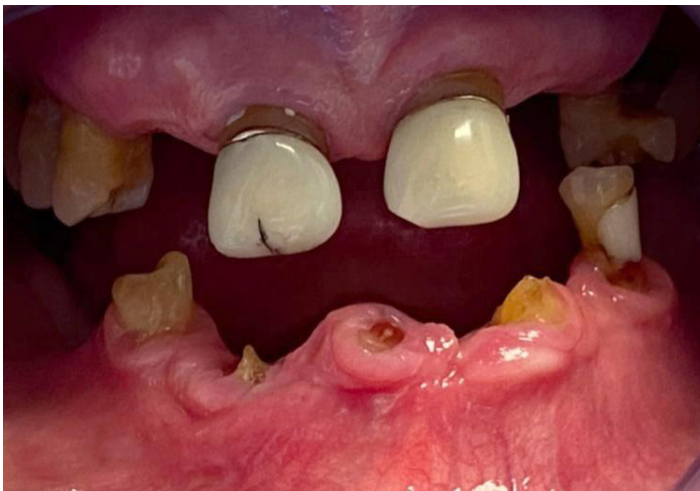

PRIMA



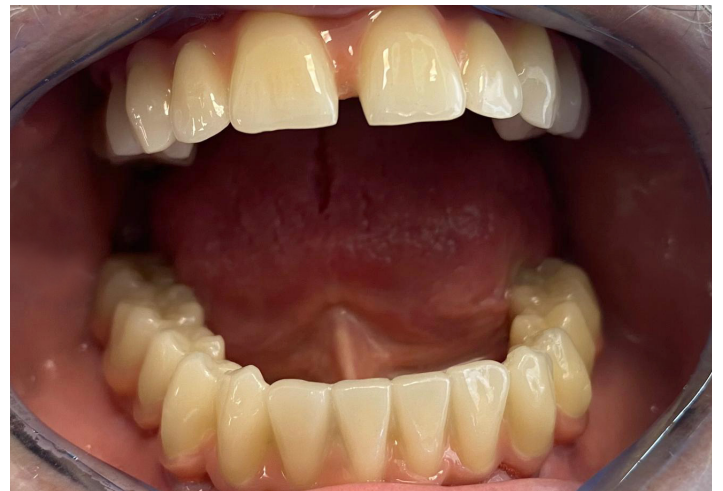

DOPO