

CASO CLINICO 22

Riabilitazione fissa dell'arcata superiore con mantenimento degli elementi dentali



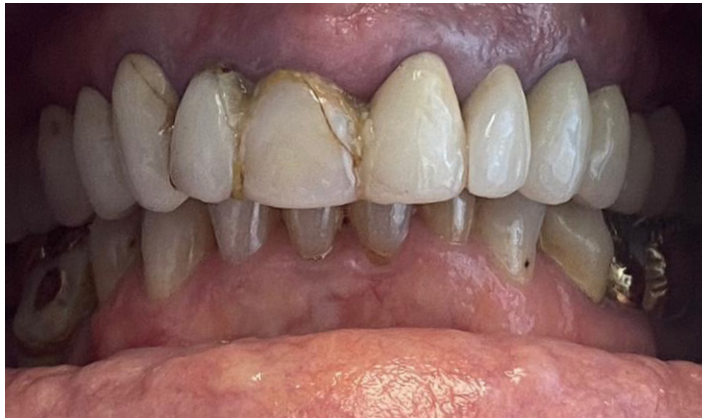

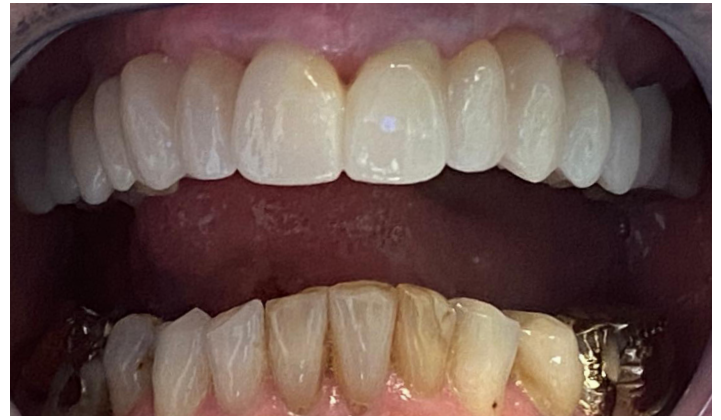

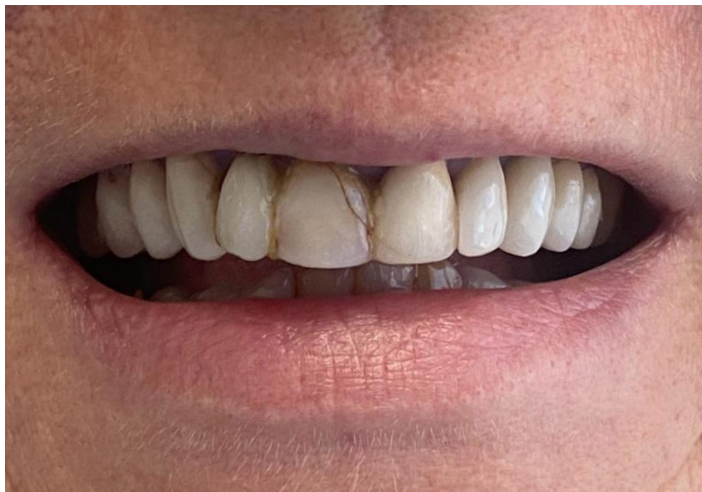

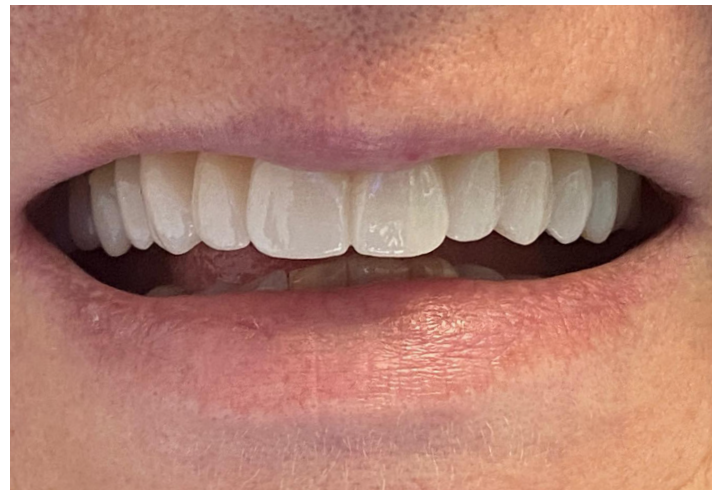

PRIMA

DOPO

- ▼ La sig.ra F.L. di 58 anni ci chiede un miglioramento estetico dell'arcata superiore.
- ▼ Dopo un'attenta valutazione clinica e radiologica degli elementi dentali naturali si decide di mantenerli ritrattandoli endodonticamente dove necessario e si finalizza il caso usando corone in ceramica integrale.