

CASO CLINICO 21

Riabilitazione protesica fissa del gruppo frontale superiore con il mantenimento degli elementi dentali



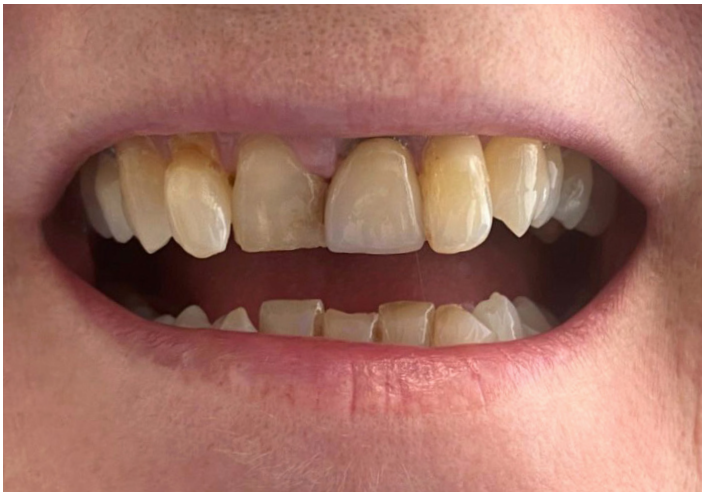

PRIMA



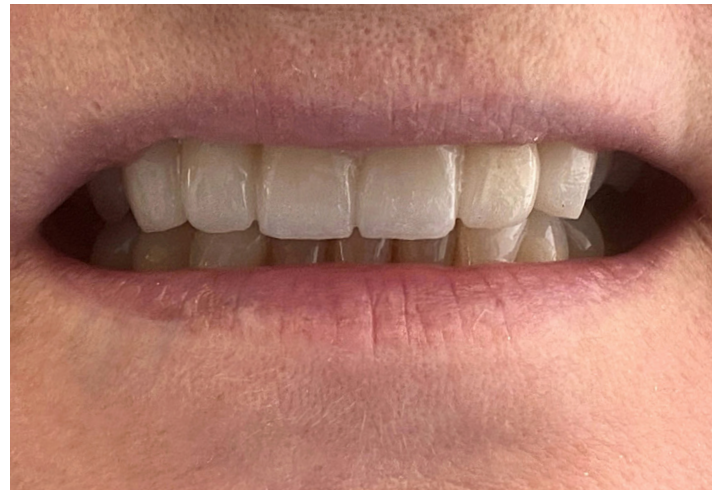

DOPO

- ▼ La signora M.L. di 65 anni si presenta nel nostro Studio per valutare come migliorare l'estetica e la funzionalità del gruppo frontale superiore.
- ▼ Dopo accurata anamnesi clinica e valutazione radiologica si decide il ritrattamento endodontico di alcuni elementi dentali e si procede alla riabilitazione protesica fissa con corone in ceramica integrale.