

## CASO CLINICO 20

### Riabilitazione dei quattro incisivi superiori su impianti.

- ▼ La sig. G.C. si presenta nel nostro Studio per un fastidio funzionale ed estetico dei quattro incisivi superiori.
- ▼ Valutata con indagini cliniche e radiologiche l'impossibilità di mantenere tali elementi viene praticata l'estrazione e l'inserimento simultaneo di due impianti e di un provvisorio fisso.
- ▼ Dopo sei mesi si provvede a sostituire il provvisorio con quattro corone in ceramica integrale (zirconio) che migliorano ulteriormente l'estetica e la funzionalità masticatoria.



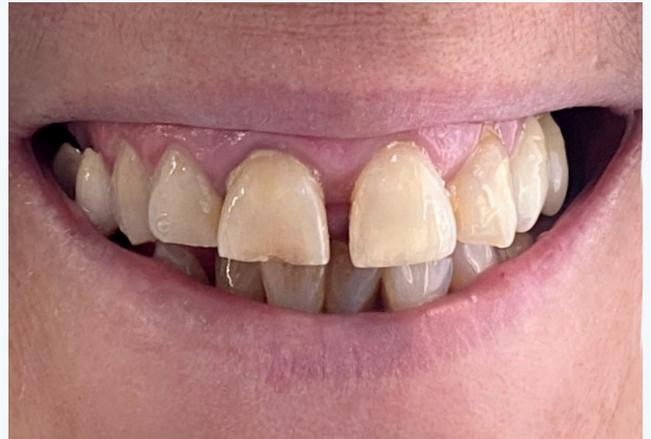

**PRIMA**



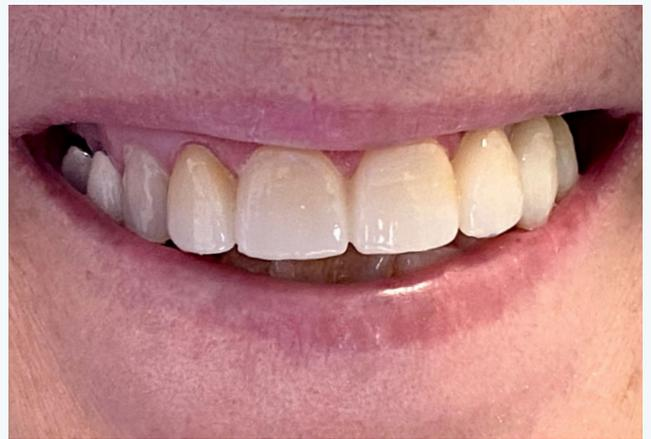

**DOPO**