

CASO CLINICO 18

Riabilitazione su denti naturali del gruppo frontale superiore

- ▼ Il Sig. L.B. ci chiede una sistemazione rapida del gruppo frontale superiore dei suoi denti: ha un appuntamento importante di lavoro e la situazione della sua bocca lo mette fortemente a disagio. Dopo un'accurata analisi clinica, supportata da esami radiologici, viene concordata con il paziente la terapia.
- ▼ Nella prima seduta operativa vengono trattati con terapia canalare (devitalizzazione) i denti del gruppo frontale, vengono irrobustiti con perni endocanalari in fibra di carbonio e vengono rilevate le impronte per far preparare al laboratorio odontotecnico un provvisorio.
- ▼ Dopo qualche giorno, nella seconda seduta, viene cementato sui denti trattati il provvisorio. Questo consente al Sig. L.B. di poter affrontare l'importante appuntamento di lavoro con più serenità e sicurezza.
- ▼ Con calma si provvederà successivamente a sostituire le corone provvisorie in policarbonato con corone in ceramica integrale (zirconio) che miglioreranno ulteriormente l'estetica e la funzionalità masticatoria.



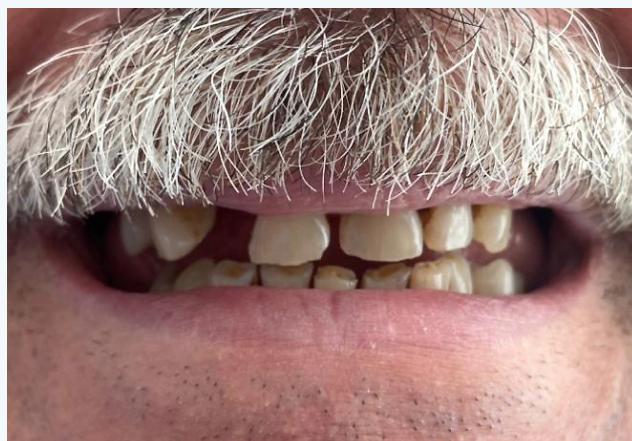

PRIMA



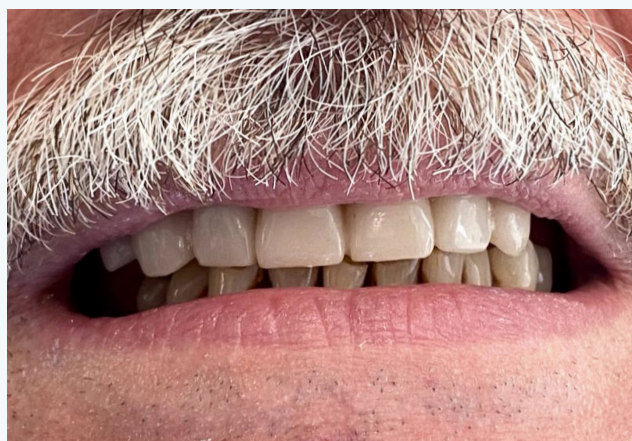

DOPO