

## CASO CLINICO 17

### Riabilitazione fissa su impianti dell'arcata superiore di destra e del gruppo frontale in paziente scoagulato

- ▼ La sig.ra M.G. di 72 anni si presenta nel nostro Studio per una parodontite con sanguinamento delle gengive e mobilità di diversi denti dell'arcata superiore (inferiormente ha una protesi su impianti). Riferisce di essersi sottoposta ad intervento di cardiocirurgia e di essere in terapia con anticoagulanti.
- ▼ Dopo una attenta valutazione clinica si decide di rimuovere gli elementi dentari irrecuperabili senza sospensione della terapia, ma con una attenta gestione del sanguinamento nel periodo postoperatorio.
- ▼ A guarigione avvenuta (durante la quale viene posizionato un provvisorio garantendo sempre un'estetica e una funzionalità masticatoria) vengono inseriti cinque impianti e dopo sei mesi sette corone in ceramica integrale (parte frontale e destra dell'arcata superiore).



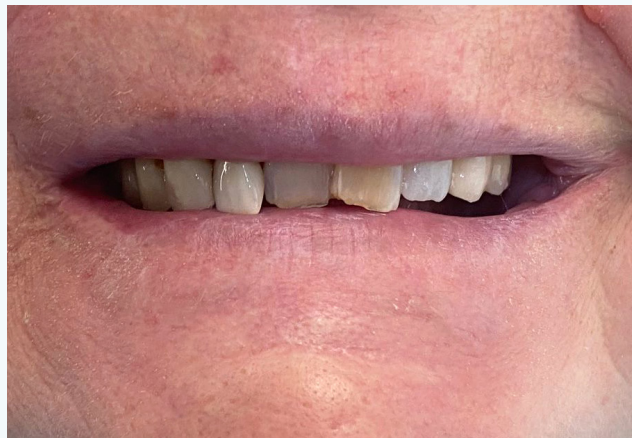

**PRIMA**



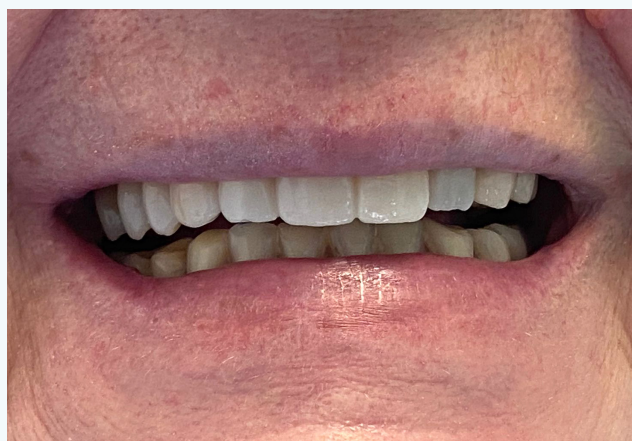

**DOPO**