

## CASO CLINICO 14

### Riabilitazione fissa del gruppo frontale superiore.

- ▼ Il Sig. M.G. di 64 anni si presenta nel nostro Studio chiedendoci di migliorare l'estetica dei suoi denti anteriori. Non dispone di molto tempo e ha un evento importante a breve al quale vorrebbe presentarsi con l'estetica del suo sorriso migliorata.
- ▼ Inoltre gli incisivi superiori presentano fratture e lesioni cariose e riferisce essere sensibili agli stimoli termici, soprattutto al freddo.
- ▼ Durante la prima seduta i quattro incisivi superiori vengono devitalizzati e ricostruiti.
- ▼ Dopo qualche giorno si procede alla preparazione dei quattro denti alla presa delle impronte e al posizionamento di quattro elementi provvisori.
- ▼ Dopo una settimana vengono cementate quattro corone in ceramica integrale (zirconio) che garantiscono un'ottima estetica e funzionalità.
- ▼ In circa una decina di giorni e in poche sedute abbiamo soddisfatto le esigenze estetiche del paziente e assicurata la salute di denti pesantemente compromessi.



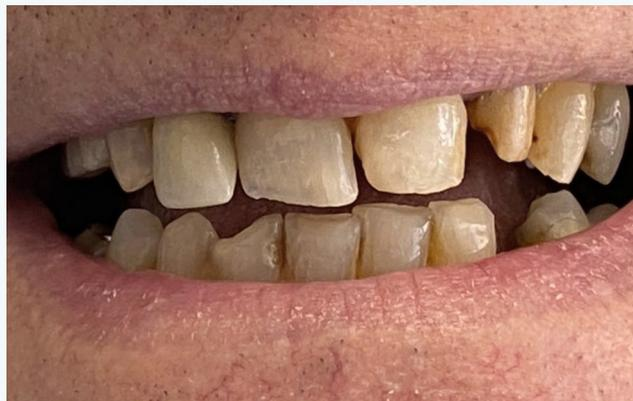

PRIMA



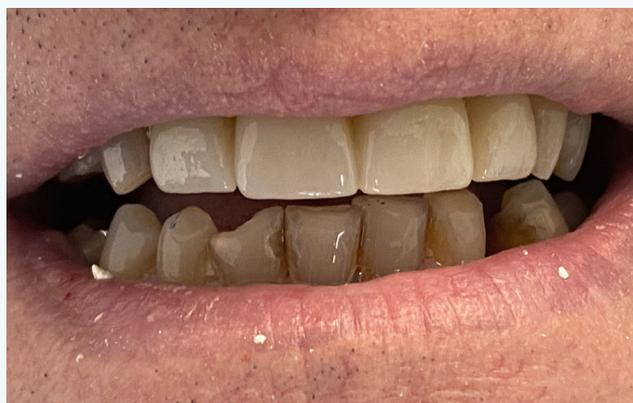

DOPO